

Prof. Dr. Kemény Lajos tízéves tanszékvezetői jubileumára

Cutis marmorata teleangiectatica congenita

Cutis marmorata teleangiectatica congenita

CSOMA ZSANETT RENÁTA DR.¹, KEMÉNY LAJOS DR.¹, NAGY DÓRA DR.²,
SZABÓ HAJNALKA DR.², TÁLOSI GYULA DR.²

SZTE ÁOK Szent-Györgyi Albert Klinikai Központ, Bőrgyógyászati és Allergológiai
Klinika¹, Szeged

SZTE ÁOK Szent-Györgyi Albert Klinikai Központ, Gyermekgyógyászati Klinika és Gyermek
Egészségügyi Központ², Szeged

ÖSSZEFOGLALÁS

A cutis marmorata teleangiectatica congenita (CMTC) ismeretlen etiológiájú, igen ritka, sporadikus, általában már születéskor fennálló kapilláris malformáció, amely az érintett bőrterület jellegzetes, márványszerű, retikuláris rajzolatával, esetenként a bőr atrophijával, teleangiectasiával, phlebectasiával társul. Az esetek túlnyomó többségében benignus kórképről van szó, a bőrtünetek spontán javulást mutathatnak. A CMTC azonban társulhat számos minor és major fejlődési rendellenességgel, illetve több, súlyos, központi idegrendszeri és egyéb szervet érintő szindróma részjelensége is lehet, emiatt nagyon fontos az érintett újszülöttek alapos klinikai kivizsgálása és nyomon követése.

A szerzők egy koraszülött és egy érett újszülött esetét ismertetik. A 32. hétre született koraszülött fiúgyermek születésekor a jobb felső végtagon, a kézfejen, a csuklón, az alkaron, a törzs jobb oldalán, a has és a hát ugyan-csak jobb oldalán szegmentális lokalizációban elhelyezkedő kékes-vöröses márványszerű, reticularis rajzolat jelenlétét észlelték, tárgult felszínes vénákkal, teleangiectasiával, helyenként atrophias bőrterületekkel. A 38. gesztációs hétre született leány újszülött születésekor, a teljes bal alsó végtag laterális részén, szegmentális lokalizációban egy sávszerű területen belül finom elemű, reticularis rajzolatfokozódás, számos tárgult felszínes véna és teleangiectasia volt látható. A klinikai tünetek alapján mindkét esetben CMTC diagnózisa merült fel. Az újszülöttek részletes kivizsgálása során egyéb belszervi eltérés, társuló fejlődési rendellenesség nem igazolódott. A gyermekek rendszeres ellenőrzése a Bőrgyógyászati és Allergológiai Klinika Gyermekbőrgyógyászati Szakren-

SUMMARY

Cutis marmorata teleangiectatica congenita (CMTC) is a very rare, sporadic, congenital capillary malformation of unknown etiology, presenting as a characteristic reticulated blue-violet cutaneous vascular network, associated with teleangiectasia, phlebectasia, atrophy and rarely ulceration. The prognosis of CMTC is generally good, with a tendency to spontaneous improvement of the lesions, but it can be associated with various minor and major developmental abnormalities, and genetic disorders with severe neurologic and other systemic anomalies. Careful consideration of the medical history and a detailed and comprehensive physical examination and evaluation are recommended to exclude associated anomalies with regular follow-up of the affected children.

Patient 1 was a premature baby born at 32 weeks of gestation and referred to the Neonatal Intensive Care Unit at the Department of Pediatrics. Physical examination revealed a reticulated vascular cutaneous network with dilated superficial veins and teleangiectasia, associated with localized mild cutaneous atrophy, involving the right hand, wrist and forearm, and the right side of the trunk. Patient 2 was a mature girl born at 38 weeks of gestation, who exhibited a fine reticular vascular network with marked teleangiectasia and a marbled appearance on the lateral aspect of the left lower extremity, in a segmental pattern, with a mild leg circumference discrepancy. The typical clinical signs led to the diagnosis of CMTC in both neonates. The result of detailed physical and systemic examinations of the cardiologic, neurologic and ophthalmologic systems were normal and did not reveal any associated anomalies. Both infants are regularly

delésén, valamint a Gyermekgyógyászati Klinika és Gyermek Egészségügyi Központ Kardiológiai Szakrendelésén történik.

Kulcsszavak:
cutis marmorata teleangiectatica congenita -
újszülött - fejlődési rendellenességek

followed up in the Pediatric Dermatology Outpatient Clinic at the Department of Dermatology and Allergology, and in the Pediatric Cardiology Outpatient Clinic at the Department of Pediatrics.

Key words:
cutis marmorata teleangiectatica congenita -
neonate - developmental abnormalities

Esetismertetés

1. eset

Az újszülött az édesanya 2. terhességéből, a 32. gesztációs hét-re, 1930 gramm születési súllyal, abruptio placentae miatt sectio caesareával, Apgar 5-7-8 státuszban született. Az anyai anamnézisben gesztációs diabetes mellitus szerepelt. Az újszülöttet születését követően átszállították az SZTE ÁOK Gyermekgyógyászati Klinika és Gyermek Egészségügyi Központ Perinatális Intenzív Centrumába, ahol 35%-os oxigénnel gépi lélegeztetés indult. Mellkas röntgen vizsgálat I. stádiumú RDS-nek megfelelő képet írt le. INSURE (intubálás, surfactant, extubálás) kezelésben részesült, majd 25%-os oxigénnel nasalis BiPAP (Bi-level Positive Airway Pressure) kezelés indult. Állapota stabilizálódott, a nasalis BiPAP, majd CPAP (Continuous Positive Airway Pressure) kezelését 4 nap után le lehetett állítani. Az enterális táplálást fokozatosan emelkedő adagokban jól tolerálta. 2 napon át emelkedett székum bilirubin szint miatt kék fény kezelésben részesült. Anaemia miatt egy alkalommal transfúziót kapott.



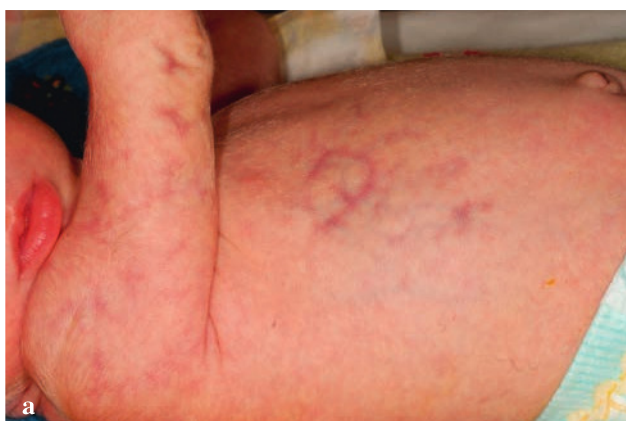

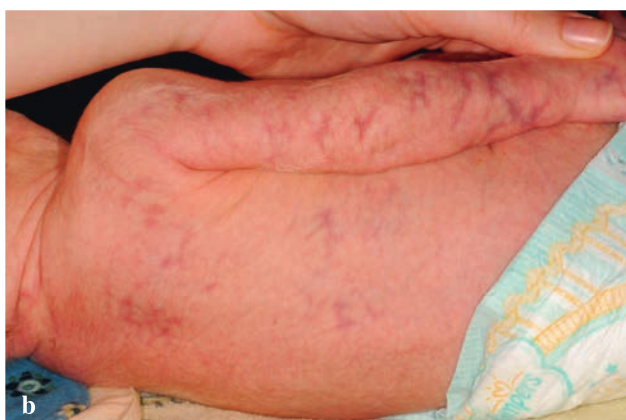

1a., b. ábra

3 napos életkorban a jobb felső végtagon, a mellkas, a has és a hát jobb oldalán vöröses-lilás színű márványozott, retikuláris rajzolatfokozódás, tágult felszínes vénák, teleangiectasia volt megfigyelhető

A bőrgyógyászati szakvizsgálat során a jobb kézfej, alkar, valamint a hát és a mellkas jobb oldalán lilás színű retikuláris rajzolat, tágult felszínes vénák, teleangiectasia, mérsékelt atrophia volt meg-



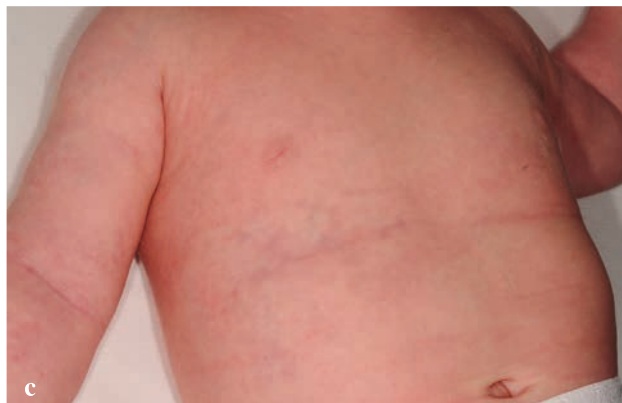

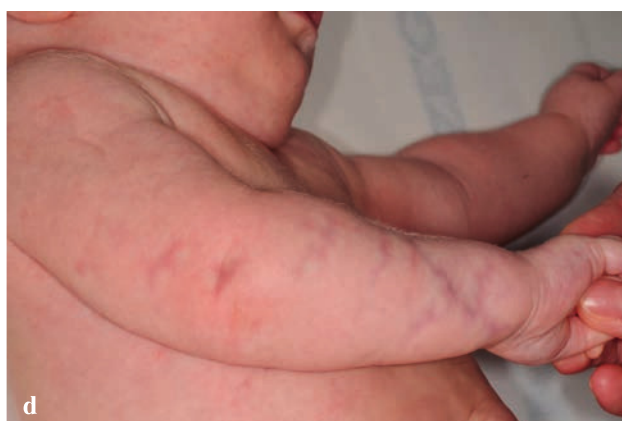

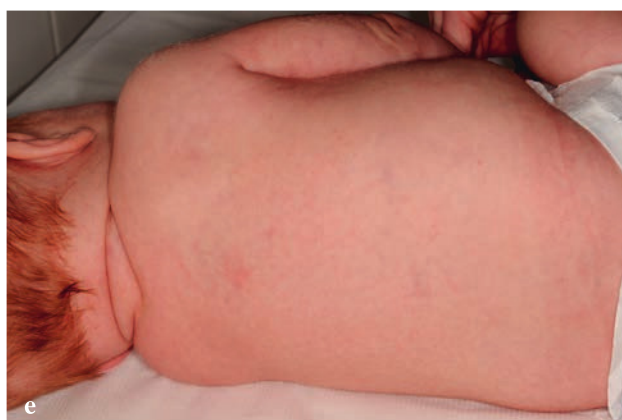

1c-e. ábra

4 hónapos korban a tünetek jelentős fokú regressziója volt észlelhető mind a felső végtag, mind a törzs területén

figyelhető. A jobb felső végtag az ellenoldalihoz képest hypotrophiásnak bizonyult. A típusos klinikai kép alapján CMTC diagnózisát állítottuk fel, szövettani vizsgálat elvégzésére nem került sor. A kóponya és a hasi ultrahang vizsgálat, valamint a szemészeti szakvizsgálat kóros eltérést nem igazolt, dysmorfhiás jegyeket, egyéb fejlődési anomáliákat nem észleltünk. Kardiológiai kivizsgálása során a Doppler ultrahang vizsgálat foramen ovale apertumot, jelzett mitrális insufficienciát, pici bal-jobb shunttel járó ductus Botalli persistensét igazolt. A családban hasonló bőrtünet nem fordult elő. Négy hetes életkorban, jó általános állapotban került sor hazabocsátására. A gyermek kontrollvizsgálata a Bőrgyógyászati és Allergológiai Klinika Gyermekbőrgyógyászati Szakrendelésén, valamint a Gyermekgyógyászati Klinika és Gyermek Egészségügyi Központ Kardiológiai Szakrendelésén történik. A négy hónapos korban elvégzett kontroll vizsgálat során a bőrtünetek jelentős fokú regresszióját tapasztaltuk (1. a-e. ábra).

2. eset

Az újszülött 38. gesztációs hétre, 3550 gramm születési súllyal, ismeretlen Apgar-statusban, sectio caesareával jött világra. Kiemelést követően nem sírt fel, AMBU ballonos lélegeztetést igényelt. Az SZTE ÁOK Gyermekgyógyászati Klinika és Gyermek Egészségügyi Központ Perinatális Intenzív Centrumába légköri oxigén mellett cardiorespiratorikusan stabil állapotban érkezett. Belső szervi státuszában fizikális vizsgálattal halk systolés szívzöreje volt hallható. A



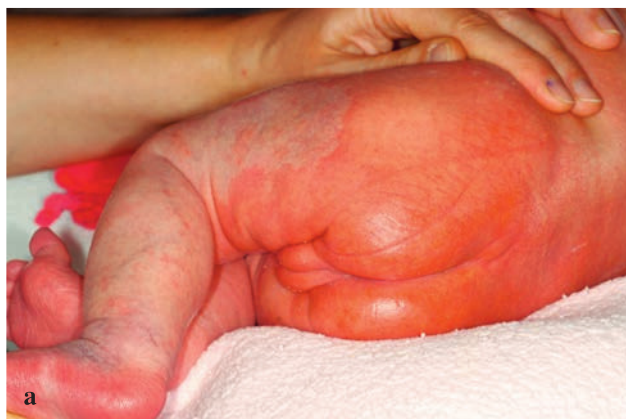

2a. ábra

Két napos életkorban a bal alsó végtag laterális részén, szegmentális lokalizációban egy sávyszerű területen belül finom elemű, reticularis rajzolatfokozódás, számos tágult felszínes véna és teleangiectasia volt látható



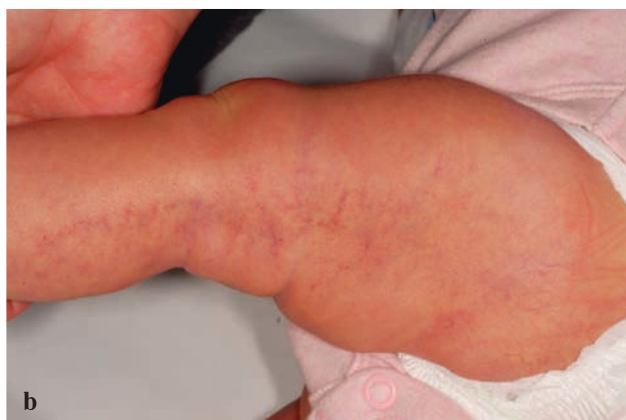

2b. ábra

A két hónapos korban végzett kontroll vizsgálat során lényeges változás nem volt észlelhető a fizikális státuszban

bal alsó végtag laterális részén, szegmentális lokalizációban egy sávyszerű területen belül finom elemű, reticularis rajzolatfokozódás, számos tágult felszínes véna és teleangiectasia volt látható. Az alsó végtagok között hőmérsékleti különbség nem volt. Doppler ultrahang vizsgálat keringési zavar fennállását nem igazolta. Obszervációja során a bal comb átmérője konzekvensen nagyobb volt, de



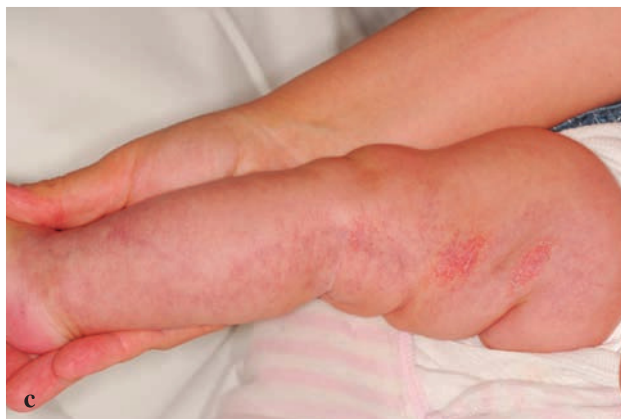

2c. ábra

A három hónapos korban elvégzett kontroll vizsgálat során a bal comb mediális felszínén 3 darab, ujjbegynyi, erythemás, felszínes hámlást mutató, kissé tömöttebb tapintatú plakk volt észlelhető



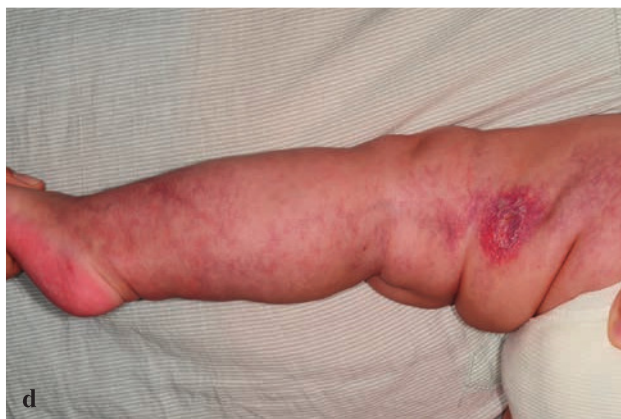

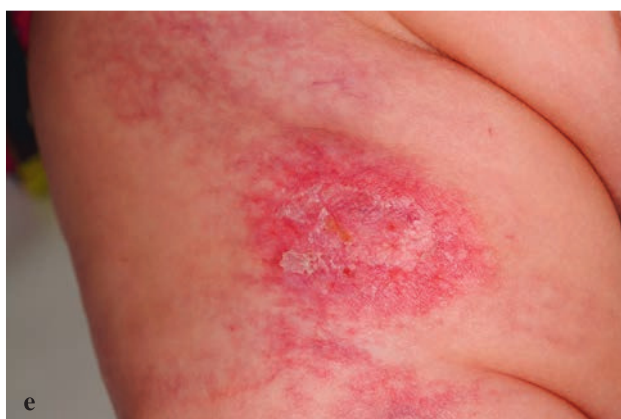

2d-e. ábra

Az öt hónapos életkorban történt ellenőrző vizsgálat során a bal comb hátulsó-mediális felszínén egy érményi, erythemás, kifejezetten telangiectasiás, hámló, minimálisan erodálódott felszíni plakk kialakulását észleltük

szignifikánsan nem nőtt, perifériás keringése mindvégig rendben volt. A mellkasi röntgen, a koponya- és a hasi ultrahang vizsgálat kóros elváltozást nem igazolt. Kardiológiai konzílium ártalmatlan szívzörejt, záródóban lévő ductus Botallit véleményezett, a congenitalis vitium fennállását kizárta. Egy hetes életkorban, jó általános állapotban került sor hazabocsátására. A gyermek kontrollvizsgálata a Bőrgyógyászati és Allergológiai Klinika Gyermekbőrgyógyászati Szakrendelésén valamint a Gyermekgyógyászati Klinika és Gyermekegészségügyi Központ Kardiológiai Szakrendelésén történik havi rendszerességgel. A három hónapos korban elvégzett kontroll vizsgálat során a bal comb mediális felszínén 3 darab, ujjbegynyi, erythemás, felszínes hámlást mutató, kissé tömöttebb tapintatú plakk kialakulását, az 5 hónapos korban történt ellenőrző vizsgálat során a bal comb hátulsó-mediális felszínén egy érményi, erythemás, kifejezetten telangiectasiás, hámló, minimálisan erodálódott felszíni plakk kialakulását észleltük, amelyre lokális emollients, illetve hámosító kezelést javasoltunk (2.a-e.ábra).

Megbeszélés

A CMTC igen ritka, sporadikus, congenitalis vascularis malformáció. Első leírója a holland gyermekorvos, Cato van Lohuizen volt 1922-ben, azóta körülbelül 300 esetet írtak le a szakirodalomban, igen változatos leíró nevekkkel: congenitalis generalizált phlebectasia, congenitalis phlebectasia, naevus vascularis reticularis, congenitalis livedo, congenitalis livedo reticularis, livedo teleangiectatica, Van Lohuizen-szindróma (1-7). A kórkép előfordulási gyakoriságát illetően nem állnak rendelkezésre pontos adatok, ennek oka döntően az lehet, hogy az enyhébb, kevésbé kiterjedt esetek nem minden esetben kerülnek felismerésre, diagnosztizálásra; a nemek közötti arány közel azonos (1, 6, 8). Klinikailag lokalizált, szegmentális vagy generalizált, perzisztáló, kékes-lilás-vöröses színű reticularis rajzolat formájában jelentkezik, leggyakrabban a végtagokon, ritkábban a törzs és az arc területén. Focalis bőratrophiával, egyéb kapilláris malformációval, teleangiectasiával, phlebectasiával társulhat; ritkán bekövetkezhethet az érintett bőrtérület ulcerációjára is (3, 4, 6, 7, 9) (1. táblázat). Viszonylag gyakran megfigyelhetjük az érintett oldali végtag hypo- vagy hypertrophiáját. A tünetek általában már születéskor észlelhetők, vagy röviddel a születést követően (3 hónapos kortól két éves korig) jelentkeznek (3, 8, 10).

A szövettani kép nem specifikus, emiatt a diagnózis döntően klinikai. Mikroszkópos vizsgálattal a dermisben és a subcutan szövetekben lévő kapillárisok, venulák, vénák, ritkábban a nyirokerek dilatációja, duzzadt endothel sejtek figyelhetők meg, az erek általában nagyobb méretűek, illetve számuk is nagyobb. Ritkán kapilláris, illetve vénás öblök láthatóak. Az epidermis atrophíája, emellett acanthosis, hyperkeratosis, parakeratosis, erosio és papillomatosis is előfordulhat (1, 4, 6-9, 11).

Az irodalmi adatok szerint a CMTC viszonylag gyakran társul egyéb rendellenességekkel (20-80%), ezen elváltozások gyakrabban figyelhetők meg kiterjedt, generalizált CMTC esetén. Nem tisztázott, hogy valódi együttes előfordulásról van-e szó. Gyakran

megfigyelhető testfél- vagy végtag aszimmetria (hypo- vagy hypertrophia), egyéb vascularis malformáció, végtag defektusok, syndactylia, glaucoma (főleg amennyiben a CMTC vagy a kapilláris malformáció a periorcularis területet érinti). Emellett az egyes eset riportok számos egyéb szervi rendellenesség együttes előfordulásáról számolnak be: mentális retardáció, megkésett pszichomotoros fejlődés, központi idegrendszeri fejlődési rendellenességek, szívfejlődési rendellenességek, aplasia cutis congenita, anus imperforata, hypospadiasis (3-6, 9, 10, 12).

Súlyos központi idegrendszeri elváltozásokkal járó speciális formája az ún. CMTC-macrocephalia szindróma, az újabb nevezéktan szerint kapilláris malformáció-macrocephalia szindróma. Fő diagnosztikus kritériumok közé tartozik a macrocephalia, ventriculomegalia, cerebrális atrophia, corticalis dysplasia, corpus callosum agenesia, reticularis jellegű naevus flammeus, centofacialis kapilláris malformáció, emellett polidactylia, syndactylia, neonatalis hypotonia, megkésett pszichomotoros fejlődés, hydrocephalus, dysmorphic arcjegyek, túlnyújtható bőr- és ízületek (7, 9, 10, 13-15). Adams-Oliver-szindrómában a CMTC mellett aplasia cutis congenita, illetve koponya- és végtag fejlődési zavarok, szívfejlődési rendellenességek fordulnak elő (2, 9).

A CMTC kialakulásának oka nem ismert. Környezeti teratogén ágens szerepe, a vascularis innerváció diszfunkciója, a mesodermális erek fejlődési zavara a korai embrionális fejlődés során, genetikai háttér (inkomplett penetranciával járó autoszómális domináns öröklésment, Happle-féle letális gén hypothesis: letális domináns gén fennmaradása mozaicizmus révén) egyaránt feltételezhető (4, 6-8, 11, 16).

Differenciál diagnosztikailag a tünetet el kell különíteni a fiziológiás cutis marmoratától, amelyet egészséges újszülöttek bőrén észlelhetünk átmenetileg főleg hideg, vagy stressz hatására. A márványszerű rajzolat átmeneti, a melegebb hőmérséklet hatására elmúlik. Az élet első heteiben nehezen lehet elkülöníteni egyéb kapilláris malformációktól (a naevus flammeus asymmetricustól), illetve a Klippel-Trinaunay-szindrómától. A Bockenheimer-féle diffúz

Javasolt CMTC diagnosztikai kritériumok

(Kienast és Hoeger, 2009)

Major kritériumok (mind a három tünet együttes megléte)

1. Kongenitális retikuláris erythema
2. Lokális melegítés hatására is perzisztáló bőrelváltozás
3. Venectasia hiánya

Minor kritériumok (legalább kettő)

1. A retikuláris erythema spontán halványodása 2 éven belül
2. Teleangiectasia az érintett területen
3. Atrophia az érintett területen
4. Ulceratio az érintett területen
5. Egyéb kapilláris malformáció társulása

1. táblázat

A CMTC diagnosztikai kritériumai (12, 17)

CMTC differenciál diagnózis

- fiziológiás cutis marmorata
- perzisztens cutis marmorata társulása genetikai szindrómákkal
 - Down-szindróma,
 - Cornelia de Lange –szindróma,
 - homocystinuria,
 - Divry-Van Bogaert-szindróma
- Reticularis kapilláris malformáció
 - generalizált retikuláris kapilláris malformáció
- Bockenheimer-szindróma
- Klippel-Trénaunay-szindróma
- Neonatalis lupus erythematosus
- CMTC-szindrómák
 - CMTC-Macrocephalia-szindróma
 - Adams-Oliver-szindróma
 - CMTC Phakomatosis pigmentovascularis

2. táblázat

A CMTC differenciál diagnózis (3, 9)

phlebectasia a mélyebb vénákat érintő ritka, progresszív, hamartomatosus malformáció, amely általában születéskor még nem jár klinikai tünetekkel. Nagyméretű vénás sinusoidok alakulnak ki általában egy végtagon; kifejezetten rossz prognózis jellemzi, hiszen gyakori a thrombosis, vérzés, ulceratio, infekció, gangrenosus szövődmények. A homocystinuria, a Down-szindróma, a Cornelia de Lange szindróma, a Divry-Van Bogaert-szindróma is társulhat cutis marmorata-val. A naevus anaemicus, reticularis haemangioma-szindróma, neonatalis lupus erythematosus, diffúz phlebectasia, kollagén vascularis betegséggel társuló livedo reticularis ugyancsak felmerülhet differenciáldiagnosztikai problémaként (3, 4, 6-9, 11, 17) (2. táblázat).

Összességében a kórkép jó prognózisú, a tünetek az esetek közel 50%-ában jelentősen halványulnak, regrediálnak az első két életév során a bőr fiziológiás érének és vastagodásának köszönhetően. Amennyiben perzisztáló, későbbi életkorban kozmetikailag zavaró elváltozásokról van szó, kezelésében festéklézer kezelés megkísérelhető (4-9, 11).

A CMTC diagnózis felállítása esetén nagyon fontos a gyermek alapos fizikális és belszervi vizsgálata. A periorcularis régióban jelentkező vascularis léziók esetén fontos a szemészeti szakvizsgálat a glaucoma és egyéb szemészeti eltérések kizárása céljából. Minor vagy major fejlődési rendellenesség észlelése esetén további specifikus kivizsgálások szükségesek a társuló eltérés súlyosságának függvényében. Amennyiben a bőrelváltozáson kívül

egyéb eltérést nem tapasztalunk, a gyermekek ellenőrző vizsgálata évente javasolt, legalább 3 éves korig. (3-7, 9, 11, 12).

IRODALOM

1. Yi G., Oh M.: Cutis marmorata telangiectatica congenita: early detection in two premature infants. *Pediatr Dermatol* (2000) 17(3), 240-241.
2. Bhargava P., Kuldeep C. M., Mathur N. K.: Cutis marmorata telangiectatica congenita with multiple congenital anomalies. Further clues for a teratogenic cause. *Dermatology* (1998) 196(3), 368-370.
3. Levy R., Lam J. M.: Cutis marmorata telangiectatica congenita: a mimicker of a common disorder. *CMAJ* (2011) 183(4), E249-E251
4. Devillers A. C., de Waard-van der Spek F. B., Oranje A. P.: Cutis marmorata telangiectatica congenita: clinical features in 35 cases. *Arch Dermatol* (1999) 135(1), 34-38.
5. Gerritsen M. J., Steijlen P. M., Brunner H. G. és mtsai.: Cutis marmorata telangiectatica congenita: report of 18 cases. *Br J Dermatol* (2000) 142(2), 366-369.
6. Amitai D. B., Fichman S., Merlob P. és mtsai.: Cutis marmorata telangiectatica congenita: clinical findings in 85 patients. *Pediatr Dermatol* (2000) 17(2), 100-104.
7. Flach E., Kellermayer R., Ertl T. és mtsai.: [Cutis marmorata telangiectatica congenita—case report]. *Orv Hetil* (2007) 148(36), 1717-1720.
8. Chatterjee R., Dey S.: Cutis marmorata telangiectatica congenita with skin ulcerations in a new born. *Indian J Dermatol* (2009) 54(4), 375-377.
9. Garzon M. C., Schweiger E.: Cutis marmorata telangiectatica congenita. *Semin Cutan Med Surg* (2004) 23(2), 99-106.
10. Hook K. P.: Cutaneous vascular anomalies in the neonatal period. *Semin Perinatol* (2013) 37(1), 40-48.
11. Soo M. T., Lo K. K., Leung L. C.: Cutis marmorata telangiectatica congenita. *Hong Kong Med J* (2007) 13(6), 491-492.
12. Kienast A. K., Hoeger P. H.: Cutis marmorata telangiectatica congenita: a prospective study of 27 cases and review of the literature with proposal of diagnostic criteria. *Clin Exp Dermatol* (2009) 34(3), 319-323.
13. Martinez-Glez V., Romanelli V., Mori M. A. és mtsai.: Macrocephaly-capillary malformation: Analysis of 13 patients and review of the diagnostic criteria. *Am J Med Genet A* (2010) 152A(12), 3101-3106.
14. Gonzalez M. E., Burk C. J., Barbouth D. S. és mtsai.: Macrocephaly-capillary malformation: a report of three cases and review of the literature. *Pediatr Dermatol* (2009) 26(3), 342-346.
15. Rekate H. L.: Macrocephaly-cutis marmorata telangiectatica congenita. *J Neurosurg* (2007) 106(4 Suppl), 292-293.
16. Danarti R., Happle R., König A.: Paradominant inheritance may explain familial occurrence of Cutis marmorata telangiectatica congenita. *Dermatology* (2001) 203(3), 208-211.
17. Matic A., Prčić S., Matic M. és mtsai.: Cutis marmorata telangiectatica congenita in a preterm newborn - Case report and literature review. *Iran Red Crescent Med J* (2012) 14(9), 578-583.

Érkezett: 2014. 07. 21.

Közlésre elfogadva: 2014. 08. 01.